

Cas Clinique

Journées DES
Amiens - Octobre 06

Monsieur P. - 71 ans

Echographie abdominopelvienne systématique pour la surveillance d'une hypertrophie bénigne de prostate.

Les résultats de l'échographie conduisent à réaliser une exploration tomодensitométrique.

Scanner abdominal avec injection :

a)



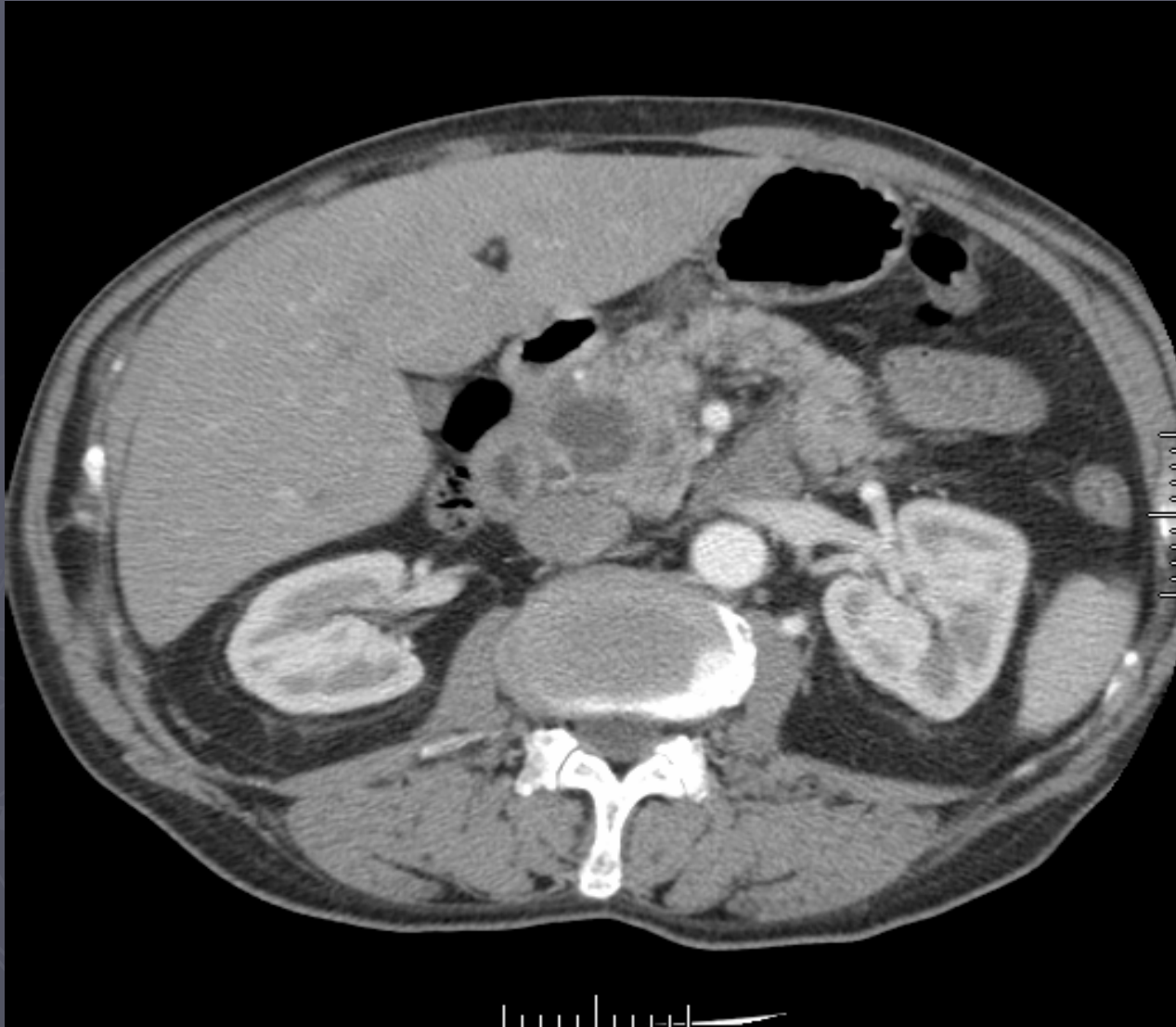

b)



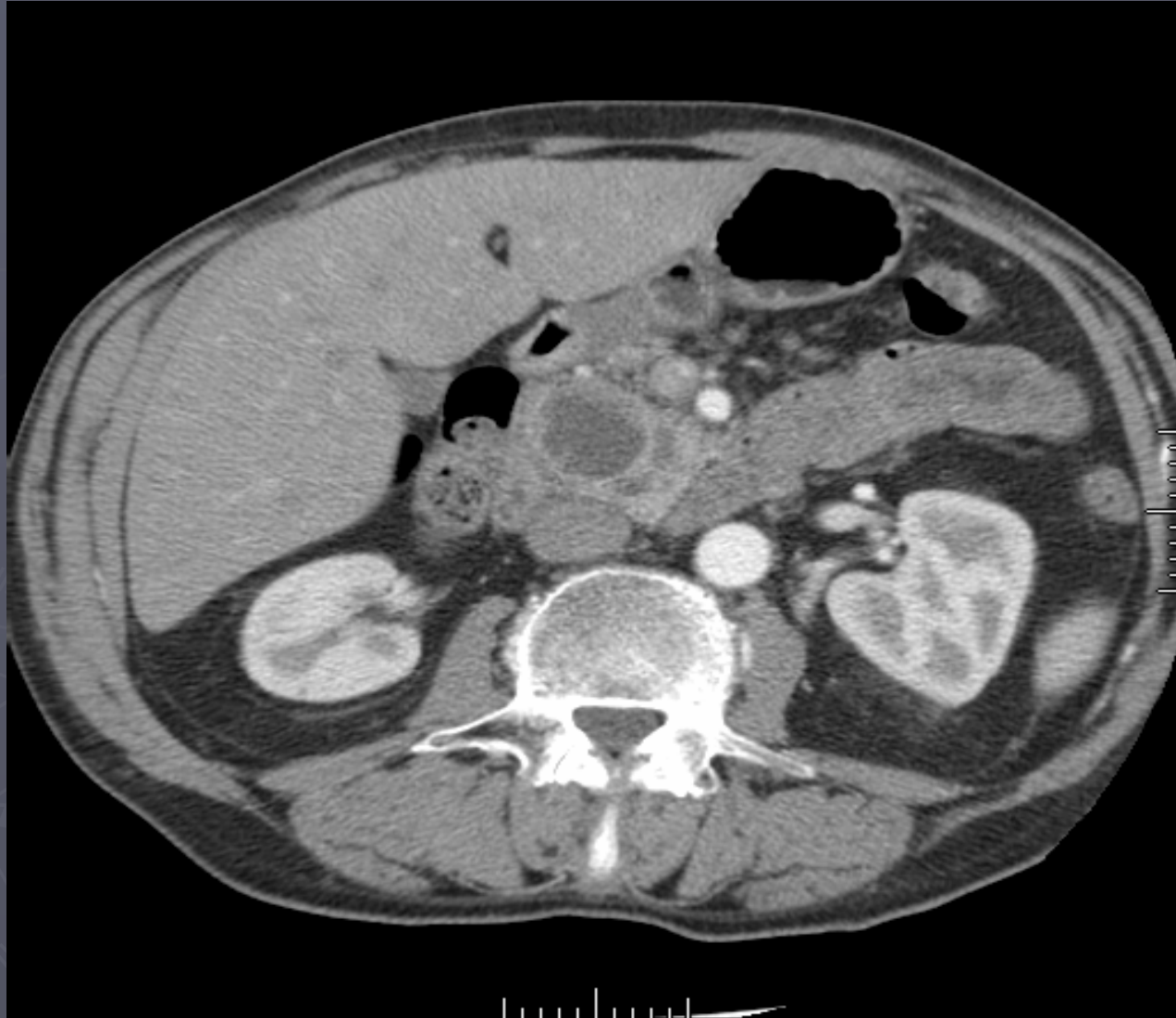

1- Quel(s) diagnostic(s) évoquez vous ?

Pour chacune des hypothèses diagnostiques,

2- Quels éléments cliniques recherchez vous ?

3- Quel(s) examen(s) complémentaire(s) demandez vous ?

4- Quelle prise en charge proposez vous ?